Critical Care Quiz

ผศ. พญ. ภัทริน ภิรมย์พานิช
ภาควิชาอายุรศาสตร์ คณะแพทยศาสตร์
มหาวิทยาลัยธรรมศาสตร์

1. ผู้ป่วยชายอายุ 70 ปี Admit ICU ด้วยเรื่อง Acute cholecystitis with septic shock หลังจากนอนโรงพยาบาลได้ 5 วัน ผู้ป่วยอาการดีขึ้น แต่มีอาการปวดที่ขาด้านซ้าย ตรวจร่างกายพบลักษณะผื่นบริเวณเหนือข้อเท้าซ้ายดังรูป



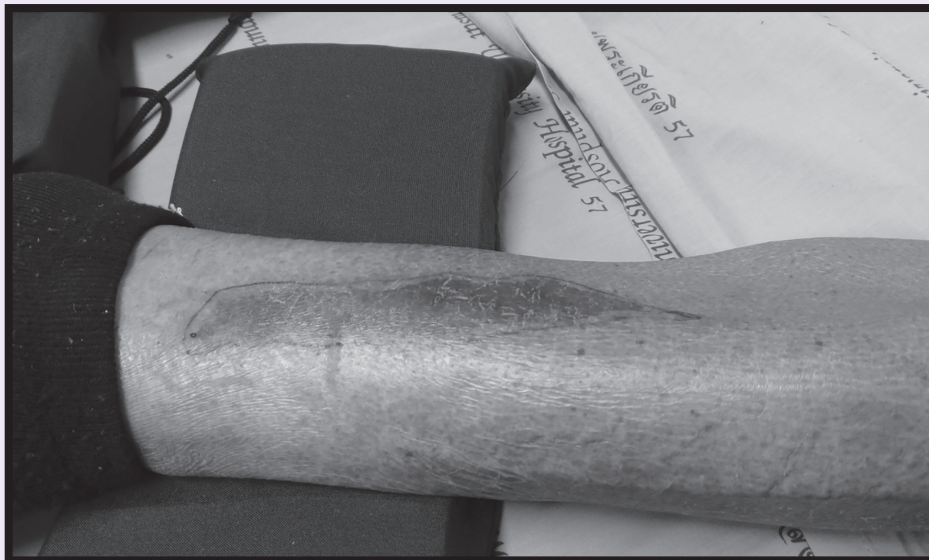

ผื่นดังกล่าวเกิดจากสาเหตุใด

- ก. Disseminated intravascular coagulation
- ข. Extravasation injury by norepinephrine
- ค. Fixed drug eruption
- ง. Vasculitis

ท่านผู้ใดทราบคำตอบ

สามารถส่งคำตอบของท่านเข้าร่วมสนุกลุ้นชิงรางวัลมากมายจากทางสมาคมฯ ได้ที่

criticalcarethai@hotmail.com หรือส่งมาที่ inbox ของ Facebook : The Thai Society of Critical Care Medicine

ท่านที่ตอบคำถามได้ถูกต้อง เราจะจัดส่งของรางวัลไปให้แก่ท่านถึงที่บ้าน

ด่วน! ของรางวัลมีจำนวนจำกัด

เฉลยคำถามในฉบับที่ 2 เดือนกันยายน - ธันวาคม 2559

1. ผู้ป่วยหญิงอายุ 40 ปี มีโรคประจำตัวเป็น Valvular heart disease ได้รับการ Admit ICU ด้วย Septic shock เครื่อง Monitor แสดงดังรูป



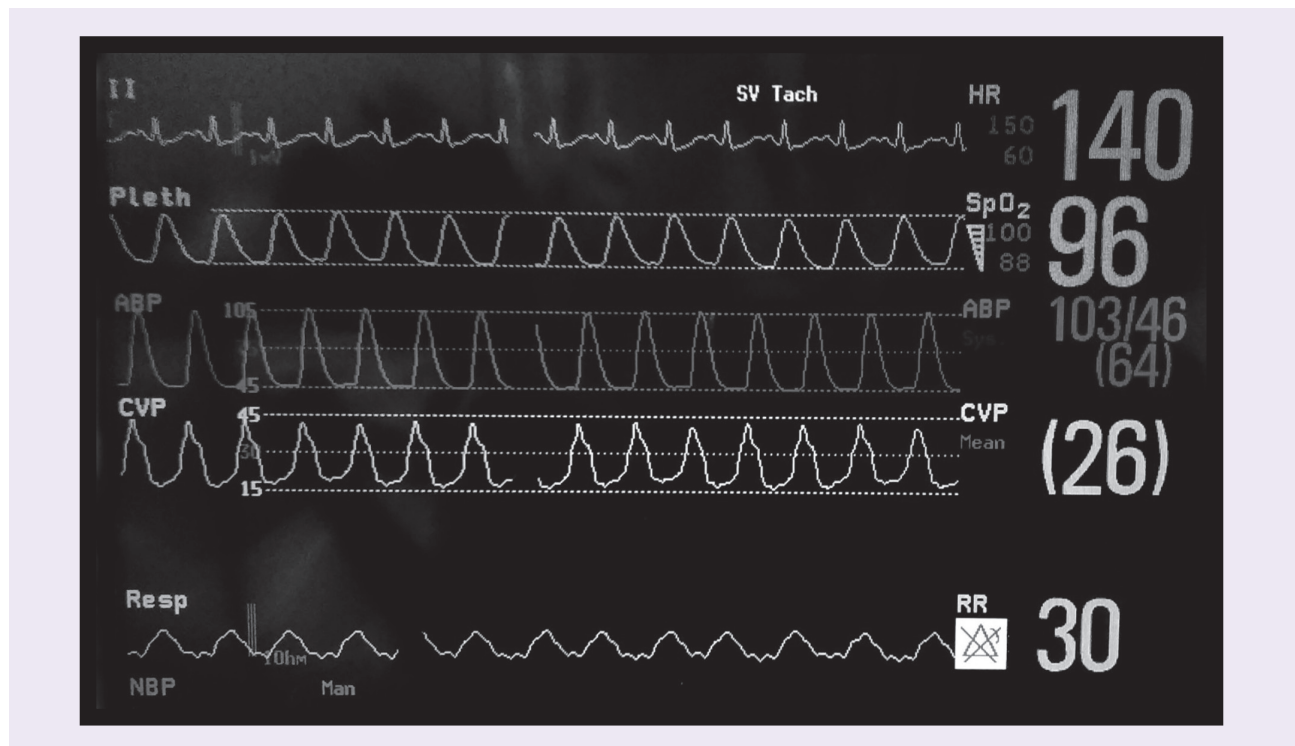

โรค Valvular heart disease ของผู้ป่วยควรจะเป็นข้อใดต่อไปนี้

- ก. Aortic valve stenosis
- ข. Mitral valve stenosis
- ค. Mitral valve regurgitation
- ง. Tricuspid valve regurgitation

คำตอบ

ง. Tricuspid valve regurgitation จาก monitor ลักษณะ CVP waveform เป็นลักษณะ Giant V wave CVP waveform ปกติจะมีลักษณะที่เปลี่ยนแปลงตาม Cardiac cycle เป็นลักษณะ Acxvy ซึ่งช่วง V wave จะตรงกับช่วง Atrial diastole เพื่อรับเลือดเข้าสู่ Right atrium ซึ่งจะตรงกับช่วง Ventricular systole ขณะที่ Tricuspid valve ปิด ลักษณะของ V wave จึงเป็น Positive waveform

ในผู้ป่วยที่มี Tricuspid valve regurgitation ช่วง V wave ซึ่งจะตรงกับช่วง Ventricular systole จะมี V wave ขนาดใหญ่มากขึ้นจนเป็นลักษณะ Giant V wave