Critical Care Quiz

อ. พญ. ภัทริน ภิรมย์พานิช

ภาควิชาอายุรศาสตร์ คณะแพทยศาสตร์ มหาวิทยาลัยธรรมศาสตร์

1. ผู้ป่วยหญิงอายุ 54 ปี มาด้วยเรื่องเหนื่อยขณะออกแรง 1 สัปดาห์ ก่อนมาโรงพยาบาลมีประวัติ admit ICU ด้วย acute myocardial infarction with congestive heart failure ใส่ท่อช่วยหายใจนาน 3 วัน เมื่อ 2 เดือนก่อนผู้ป่วยได้รับการทำ bronchoscopy พบบริเวณ subglottic ดังภาพ ข้อใดไม่ถูกต้องเกี่ยวกับภาวะหรือโรคของผู้ป่วย



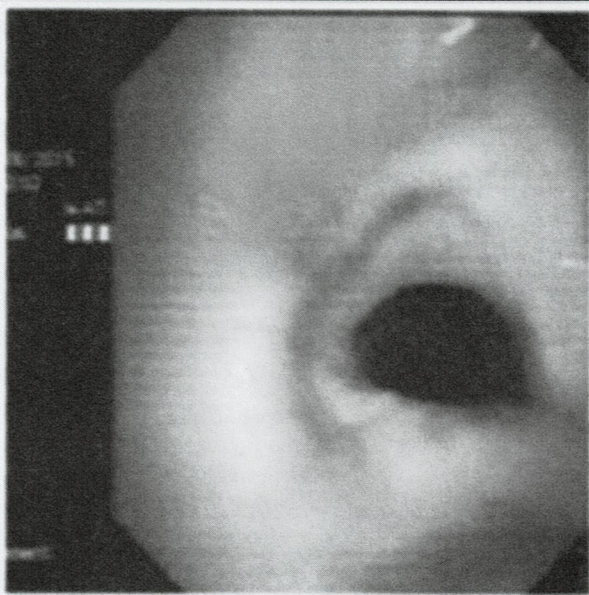

A. Upper trachea

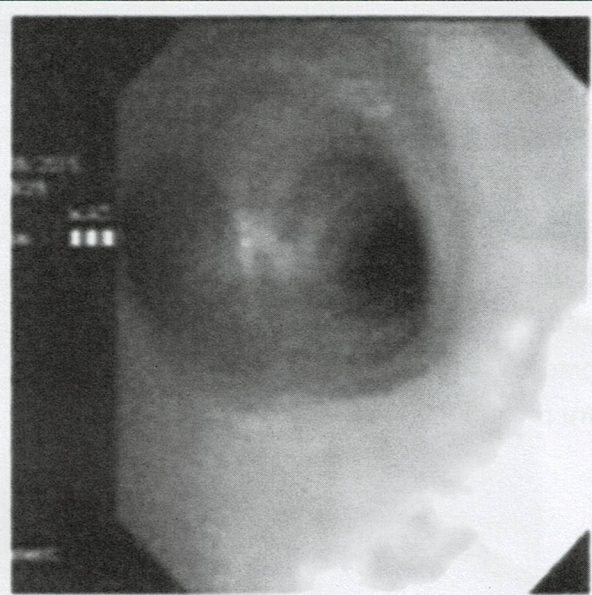

C. carina

- ก. การเลือกขนาดท่อช่วยหายใจตามน้ำหนักตัวของผู้ป่วยเพื่อลดการเกิด
- ข. เกิดได้แม้จะได้รับการใส่ท่อช่วยหายใจเพียงแค่ 1 วัน
- ค. ผู้ป่วยส่วนมากมักมีอาการภายใน 1 ปี
- ง. ผู้ป่วยบางส่วนได้รับการวินิจฉัยผิดเป็นโรคหืด (asthma)

ท่านผู้ใดทราบคำตอบ สามารถส่งคำตอบของท่านเข้ามาร่วมสนุกลุ้นชิงรางวัลมากมายจากทางสมาคมฯ ได้ที่ admin@criticalcarethai.org หรือส่งมาที่ inbox ของ Facebook : The Thai Society of Critical Care Medicine ท่านที่ตอบคำถามได้ถูกต้อง เราจะจัดส่งของรางวัลไปให้แก่ท่านถึงที่บ้านด่วน !! ของรางวัลมีจำนวนจำกัด

เฉลยคำถามในฉบับที่แล้ว :



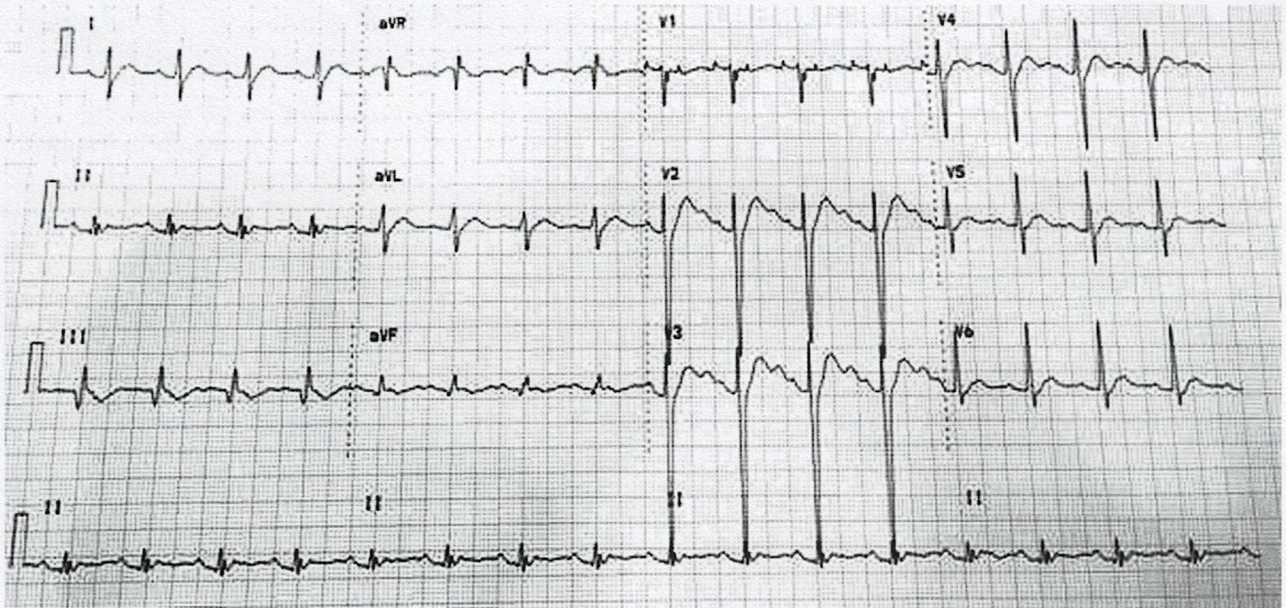

ข้อใดต่อไปนี้อธิบายอาการและ ECG ของผู้ป่วยได้

ค. Hypokalemia : ECG แสดง prominent U wave เห็นได้ชัดใน leads V2-V4 ซึ่งพบในภาวะ hypokalemia ในผู้ป่วยรายนี้ค่า serum potassium ได้ 1.5 mEq/L ซึ่งเป็นผลจากยา antiretroviral ที่ผู้ป่วยได้รับ ได้แก่ tenofovir ซึ่งทำให้เกิด Fanconi syndrome โดยผู้ป่วยรายนี้พบ normal anion gap metabolic acidosis และ hypophosphatemia ร่วมด้วย Intracerebral hemorrhage อาจพบ U wave ได้แต่มักพบร่วมกับ bradycardia, Heroin overdose มักพบ nonspecific ST-T changes ร่วมกับ sinus tachycardia, hypocalcemia พบ prolong QT interval โดยไม่พบ U wave