## Critical Care Quiz

อ.พญ. ภัทริน ภริมย์พานิช

ภาควิชาอายุรศาสตร์ คณะแพทยศาสตร์ มหาวิทยาลัยธรรมศาสตร์

1. ความผิดปกติดังแสดงในรูป ventilator wave form เกิดได้ในผู้ป่วยดังต่อไปนี้ ยกเว้น



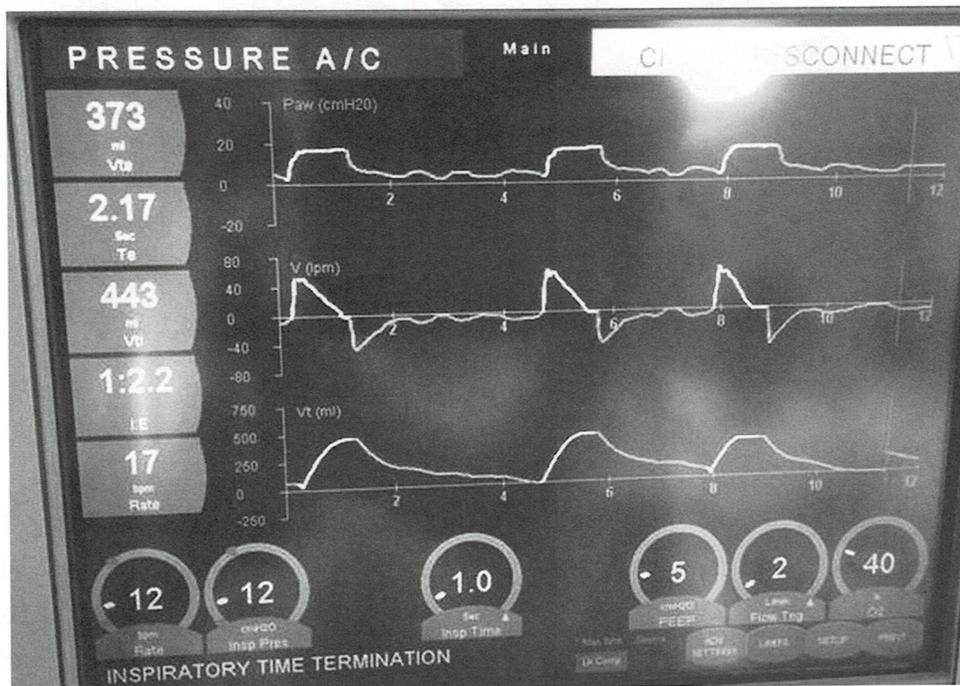

- ก. Cobra bite
- ข. Acute chronic obstructive pulmonary disease exacerbation
- ค. ผู้ป่วยที่กำลังได้รับการพ่นยา แบบ nebulizer
- ง. ผู้ป่วยที่อยู่ในท่า prone

ท่านผู้ใดทราบคำตอบ สามารถส่งคำตอบของท่านเข้ามาร่วมสนุกลุ้นชิงรางวัลมากมายจากทางสมาคมฯ ได้ที่ [admin@criticalcareshai.org](mailto:admin@criticalcareshai.org) หรือส่งมาที่ inbox ของ Facebook: The Thai Society of Critical Care Medicine ท่านที่ตอบคำถามได้ถูกต้อง เราจะจัดส่งของขวัญรางวัลไปให้แก่ท่านถึงที่บ้าน

**ด่วน!** ของรางวัล  
มีจำนวนจำกัด