

Critical Care Quiz

พ.ท.นพ.เพชร วัชรสินธุ์
หน่วยเวชบำบัดวิกฤต
โรงพยาบาลพระมงกุฎเกล้า

ผู้ป่วยชายไทย อายุ 50 ปี มารับการผ่าตัด ก่อนดมยาสลบเพื่อผ่าตัด ทัศนัญญิแพทย์ตรวจดู monitor พบ ดังรูปที่ 1 และหลังผ่าตัดพบดังรูปที่ 2



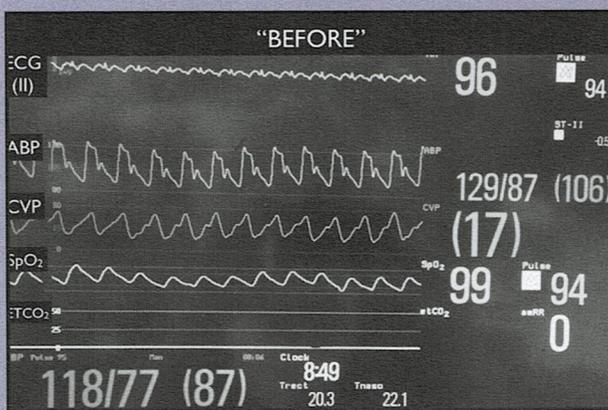

รูปที่ 1



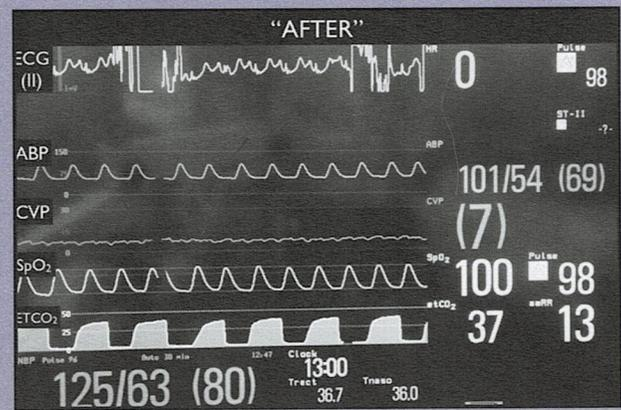

รูปที่ 2

จงให้การวินิจฉัยโรค และชนิดของการผ่าตัดที่เป็นไปได้มากที่สุด ในผู้ป่วยรายนี้

- Hepatocellular carcinoma, hepatectomy
- Aortic stenosis, aortic valve replacement
- Fulminant hepatic failure, liver transplant surgery
- Tricuspid regurgitation, tricuspid valve replacement

ท่านผู้ใดทราบคำตอบ

สามารถส่งคำตอบของท่านได้ที่ admin@criticalcarethai.org

เฉลยคำตอบของคำถามในฉบับที่ 2 เดือนกรกฎาคม-ธันวาคม 2555



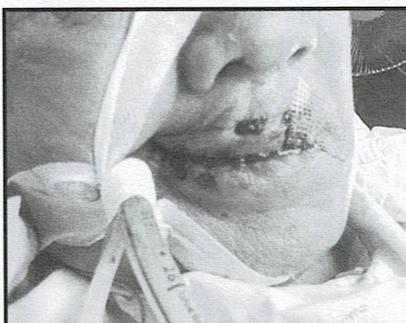

Herpes Labialis หรือ cold sores
เกิดจากเชื้อ Herpes simplex virus type 1