

Critical Care Quiz

คอลัมน์โดย
ผศ.นพ.สุทัศน์ รุ่งเรืองหิรัญญา, FCCP
และ อ.นพ.รัฐภูมิ ชามพูนท

ฉบับนี้ เรามาลองทายภาพ skin lesions ของผู้ป่วยรายหนึ่งในหออภิบาลผู้ป่วยหนักกัน

ผู้ป่วยรายนี้เป็นชาย อายุ 58 ปี มีประวัติเป็นโรคเบาหวาน ความดันโลหิตสูง และ chronic heart failure มาโรงพยาบาลด้วยอาการหอบเหนื่อยและไข้ ในวันที่ 8 ของการนอนโรงพยาบาล ผู้ป่วยมี skin lesions เป็นตุ่มน้ำใสรอบปาก และภายหลังแตกออกเป็นสะเก็ดดังแสดงในภาพ จงให้การวินิจฉัย



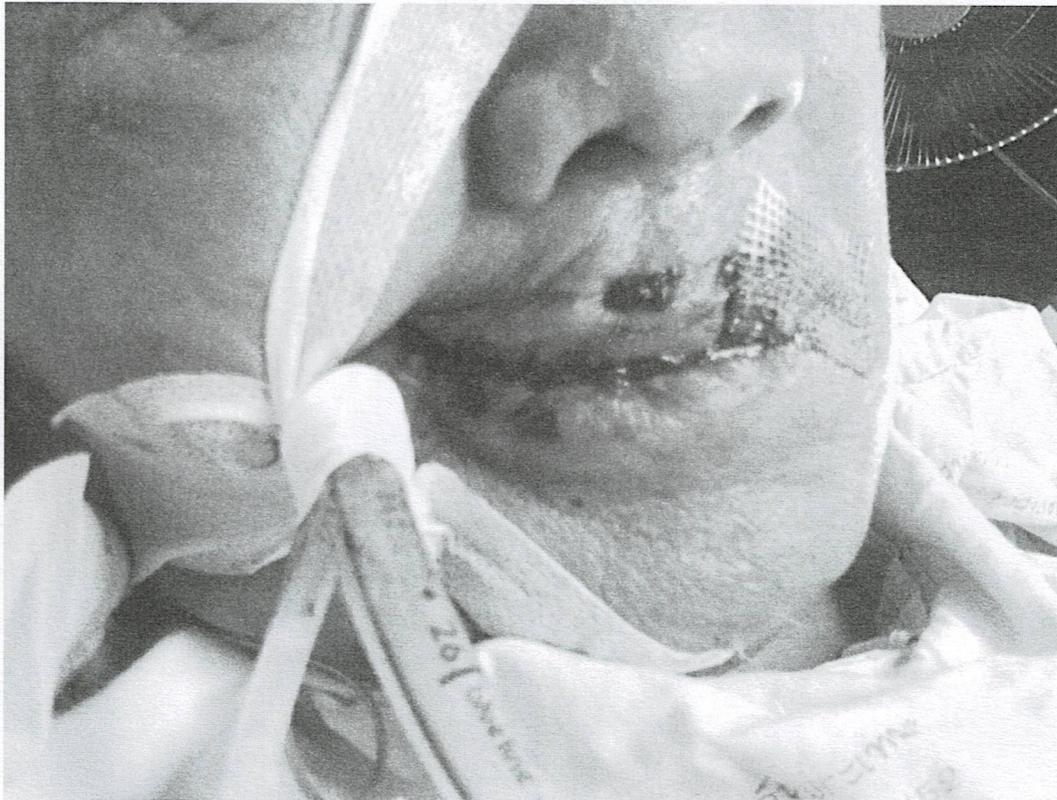

ท่านผู้ใดทราบคำตอบ

สามารถส่งคำตอบของท่านเข้ามาร่วมสนุกลุ้นชิงรางวัล ได้ที่

admin@criticalcareshai.org

ด่วน ขอบรางวัลมีจำนวนจำกัด

เฉลยคำตอบของคำถามในฉบับที่แล้ว

มีเครื่องช่วยหายใจทั้งสิ้น 26 เครื่อง

