Critical Care Quiz

คอลัมน์โดย

ผศ.นพ.สุทัศน์ รุ่งเรืองหิรัญญา, FCCP

ภาควิชาอายุรศาสตร์ คณะแพทยศาสตร์ มศว.



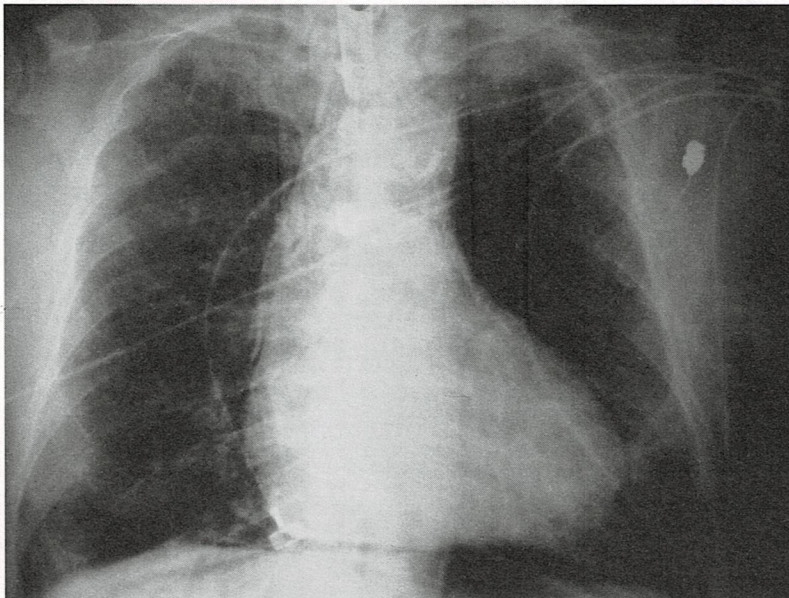

จงให้การวินิจฉัยภาพถ่ายรังสีทรวงอกนี้

ท่านผู้ใดทราบคำตอบ

สามารถส่งคำตอบของท่านเข้ามา

ร่วมสนุกลุ้นชิงรางวัลได้ที่

admin@criticalcarethai.org ด่วน

ของรางวัลมีจำนวนจำกัด

เฉลย Critical Care Quiz ฉบับที่แล้ว



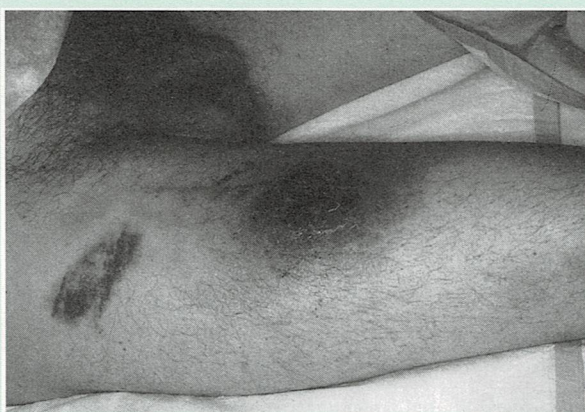

คำตอบ Ecthyma gangrenosum

ลักษณะของผื่นเริ่มแรกจะเป็น erythematous หรือ purpuric macule ต่อมากลายเป็น hemorrhagic bullae อย่างรวดเร็วและแตกออก ทำให้มีลักษณะเป็น gunmetal gray, infarcted lesion with surrounding erythema และกลายเป็น necrotic black หรือ gray-black eschar ที่มีลักษณะ erythema ล้อมรอบ มักพบที่ anogenital หรือ axillary region

การพบ ecthyma gangrenosum ในผู้ป่วยสามารถช่วยวินิจฉัย Pseudomonas septicemia ได้

สำหรับเชื้ออื่น ๆ ที่ทำให้มีรอยโรคแบบ ecthyma gangrenosum ได้ ได้แก่ N. meningitidis, Aeromonas hydrophila,

E. coli, K. pneumoniae, Citrobacter freundii, Morganella spp., Vibrio vulnificans, Burkholderia cepacia, Stenotrophomonas maltophilia, Moraxella spp., Aspergillus spp., Fusarium, Rhizopus groups, Chromobacter violaceum

ควรให้การรักษาด้วยยาปฏิชีวนะที่มีฤทธิ์ครอบคลุมเชื้อกลุ่ม Pseudomonas ได้