

สุขสันต์วันแห่งความรัก



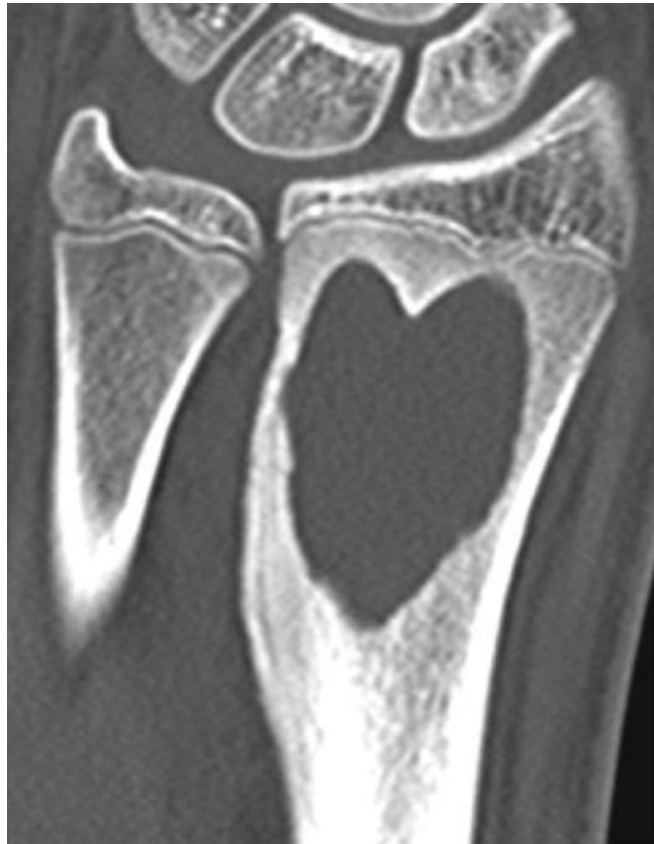

เมื่อดวงใจมีรัก มอบแต่ใครซักคน หมดทุกห้องหัวใจ
ขอให้เธอมั่นใจรักจริง ฉันจะยอมมอบกายพักพิง แอบแนบอิงนิรันดร์

ส่วนหนึ่งของบทเพลง: ใจรัก

ศิลปิน: สุชาติ ขวามุร

คำร้อง-ทำนอง: ปัญญา ประดิษฐ์ธรรม

ชลิต จิตเจริญ, พ.บ.

กลุ่มงานรังสีวิทยา

โรงพยาบาลพระปกเกล้า จังหวัดจันทบุรี

คลินิกปริศนา

ชลิต จิตเจื้อจุน, พ.บ.*

* กลุ่มงานรังสีวิทยา โรงพยาบาลพระปกเกล้า จังหวัดจันทบุรี

ภาพรังสีปอดพบ costal cartilage calcification ในผู้ป่วย 4 ราย ดังรูป



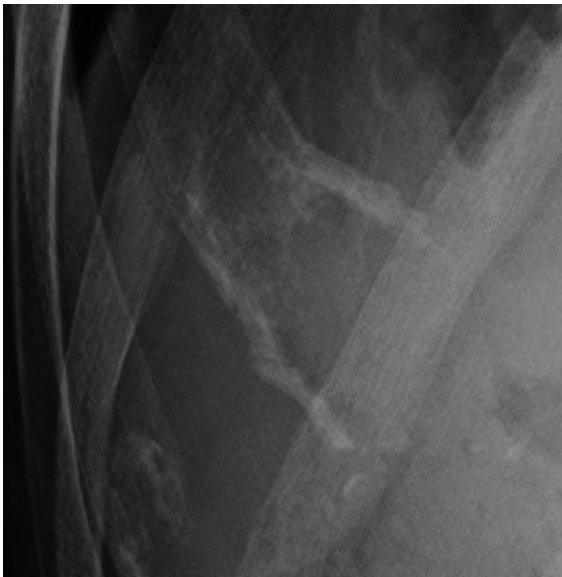

รูป 1



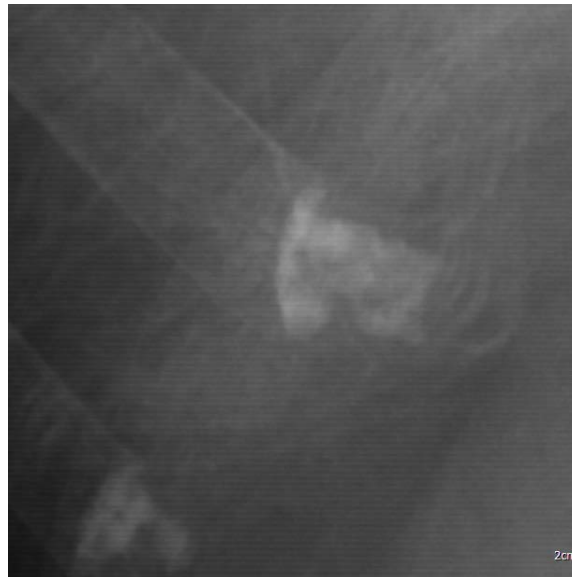

รูป 2



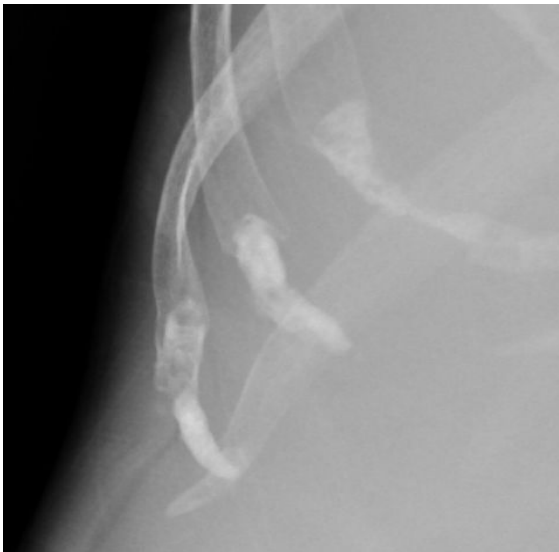

รูป 3



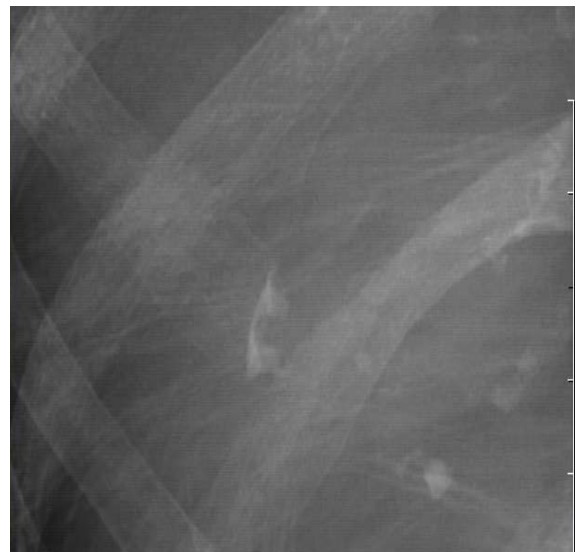

รูป 4

คำถาม: บอกลักษณะของรูป 1, 2, 3 และ 4

คำตอบ: รูป 1) เพศชาย
รูป 2) เพศหญิง
รูป 3) เพศหญิง
รูป 4) เพศหญิง

วิจารณ์

Costal cartilage calcification ที่พบในภาพรังสีปอด หรือท้องส่วนบน สามารถระบุเพศได้ เพศชายมี calcification ที่ขอบบนและขอบล่างของ

cartilage ก่อน ส่วน calcification กลาง cartilage เกิดตามมาภายหลัง (รูป 1) เพศหญิงนั้น calcification มี 2 แบบ แบบแรก calcification ที่ส่วนปลายของ rib ยื่นเข้าไป cartilage รูปร่างคล้ายลิ้น (solid tongue) พบได้เป็นส่วนใหญ่ (รูป 2, 3) อีกแบบหนึ่งพบได้น้อยกว่า คือมี calcification ที่ส่วนกลาง rib และยื่นเข้าไป cartilage (รูป 4)

อธิบายรูปวาด costal cartilage calcification เพิ่มเติมเพื่อความเข้าใจ ดังรูป



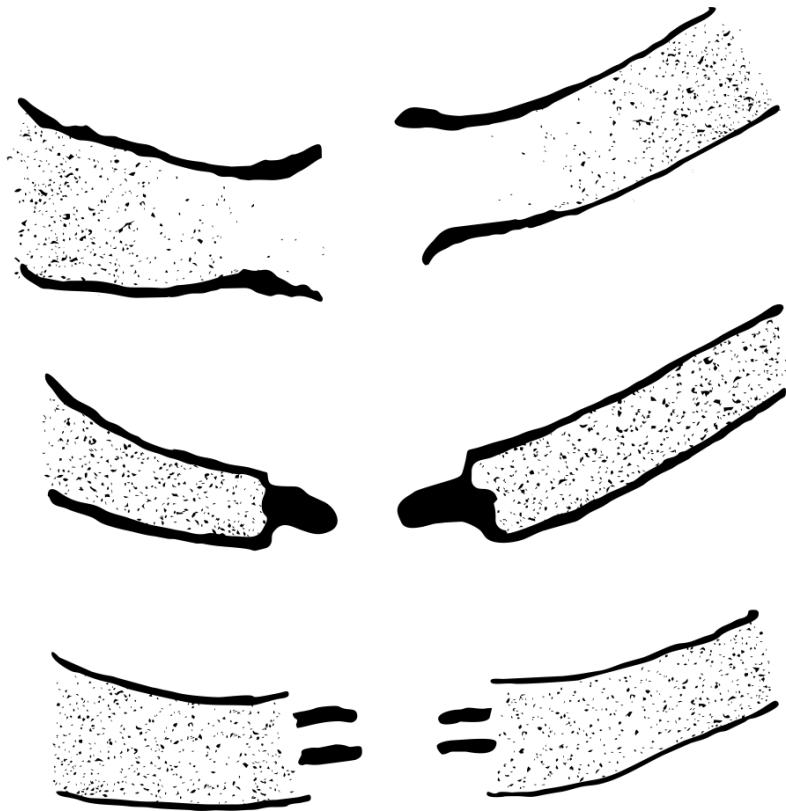

บน : costal cartilage calcification ที่พบในเพศชาย (เหมือนรูป 1)

กลาง : costal cartilage calcification ในผู้หญิงพบได้บ่อยกว่า (เหมือนรูป 2, 3)

ล่าง : costal cartilage calcification ในผู้หญิง พบได้น้อยกว่า (เหมือนรูป 4)

บรรณานุกรม

Sanders CF: Sexing by costal cartilage calcification. Br J Radiol 39:233-234, 1966