คลินิกปริศนา**ณัฐชนก ถาวรวงศ์ พ.บ., พรภัสสร ขจรชัยวุฒิกุล วท.บ.**

กลุ่มงานพยาธิวิทยากายวิภาค โรงพยาบาลพระปกเกล้า จังหวัดจันทบุรี

ผู้ป่วยหญิงไทย อายุ 29 ปี ภูมิลำเนาจังหวัดจันทบุรี สัทธิกรักษาประกันสุขภาพถ้วนหน้า ตั้งครรภ์ G2P1 GA 34+1 สัปดาห์ มีอาการความดันสูงขณะตั้งครรภ์ (Chronic hypertension, CHT) ร่วมกับภาวะครรภ์เป็นพิษ (Severe preeclampsia) ไม่สามารถควบคุมความดันและภาวะเลือดออกหลังคลอดได้ คนไข้จึงได้รับการผ่าตัดมดลูก (Subtotal c-hysterectomy)

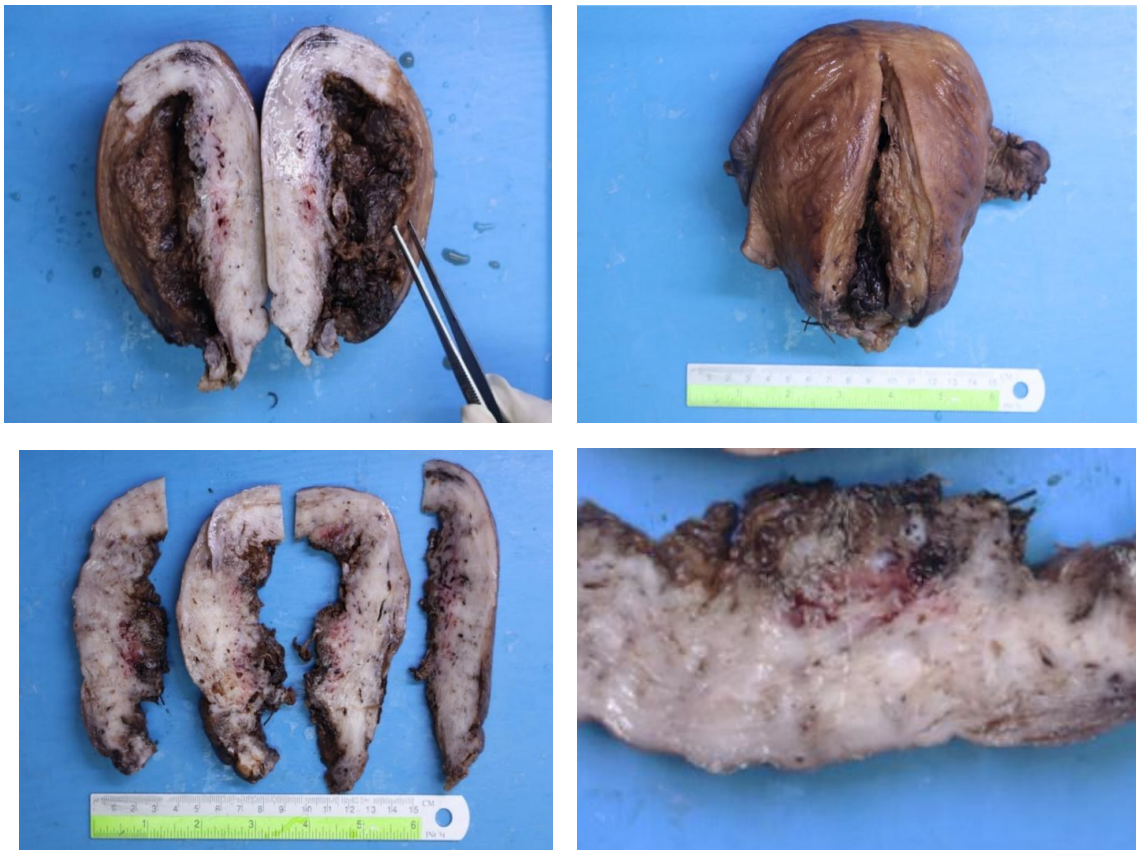

**Figure 1** Gross examination of uterus**Gross description**

The endometrial cavity (9.0 cm in length) shows dark brown tissue (5.0x2.0x1.5 cm) with no thinning of underlying myometrium.

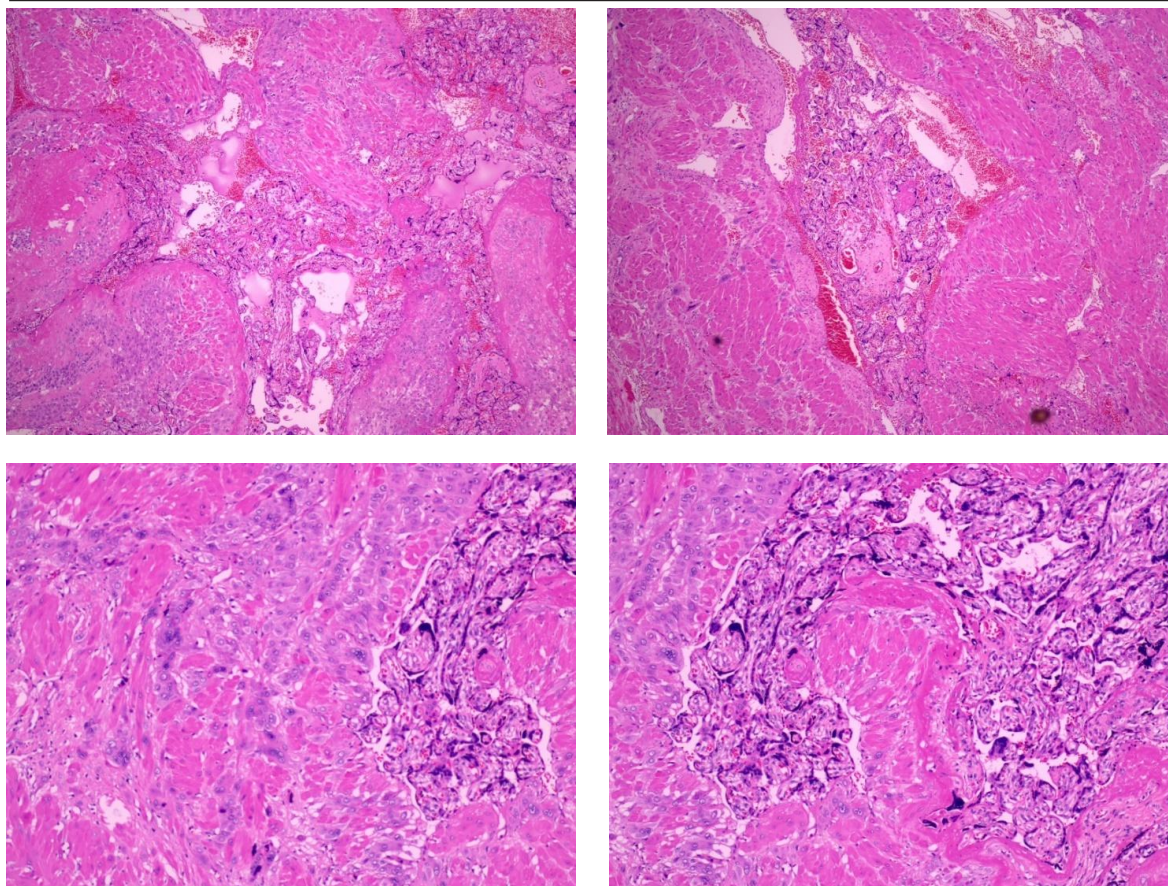

Figure 2 Microscopic examination of myometrium

Microscopic description

Sections reveal chorionic villi implant directly on the surface of the myometrium without intervening decidua. Fibrin and extravillous trophoblast (EVT) are often present between the villi and myometrial fibers.

การวินิจฉัยที่เหมาะสมที่สุดคืออะไร ?

เฉื่อย Placenta accreta

อภิปรายผล

จากประวัติของคนไข้ที่ตั้งครรภ์และเข้ารับการผ่าตัดมดลูกออกระหว่างคลอด เนื่องจากมีเลือดออกทางช่องคลอดจนไม่สามารถควบคุมได้ เมื่อตรวจพยาธิสภาพของมดลูกด้วยตาเปล่าพบว่า มีเศษรกเกาะติดกับผนังมดลูก

ภาวะการรกเกาะแน่น สามารถแบ่งกลุ่มตามระดับการรุกรานของเซลล์เยื่อตัวรกได้ 3 ระดับ¹⁻² ดังนี้

1. Placenta accreta: villi แนบชิดกับชั้นกล้ามเนื้อมดลูก โดยผนังกล้ามเนื้อมดลูกไม่ได้บางลง³
2. Placenta increta: villi แทรกเข้าไปในชั้น

กล้ามเนื้อมดลูก ร่วมกับมีผนังกล้ามเนื้อมดลูกบางลง

3. Placenta percreta: villi แทรกทะลุผ่านชั้นกล้ามเนื้อมดลูกไปสู่เยื่อช่องท้องนอกของมดลูก หรืออวัยวะข้างเคียง เช่น กระเพาะปัสสาวะ ผนังช่องคลอด เป็นต้น

ดังนั้น จากการตรวจมดลูกของคนไข้รายนี้ พบว่าความหนาของผนังมดลูกไม่ได้บางลง ร่วมกับการตรวจด้วยกล้องจุลทรรศน์พบว่า villi ฝังตัวบนพื้นผิวของกล้ามเนื้อมดลูก (myometrium) โดยตรง ซึ่งไม่มี decidua มาขวางกั้น และยังพบ extravillous trophoblast (EVT) ที่แทรกอยู่ระหว่าง myometrial fibers³ อีกด้วย (Figure 3)

ดังนั้น การวินิจฉัยที่เหมาะสมที่สุด คือ **Placenta accreta**

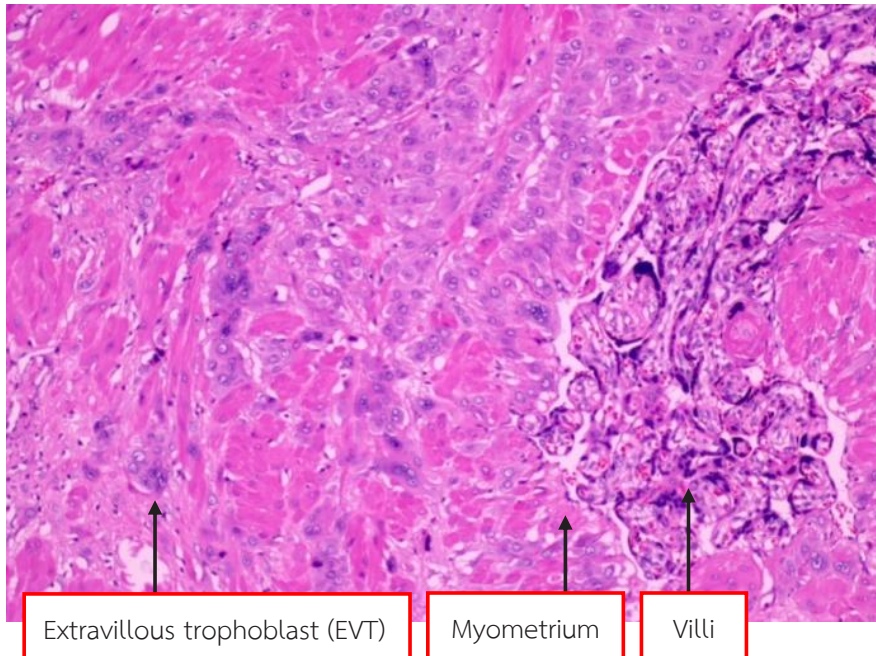

Figure 3 Microscopic examination of myometrium

เอกสารอ้างอิง

1. Tuitemwong K. Placenta accreta spectrum [Internet]. 2025 [cited 2025 May 6]. Available from: <https://w1.med.cmu.ac.th/obgyn/lecturetopics/53159/>
2. Luke RK, Sharpe JW, Greene RR. Placenta accreta: the adherent or invasive placenta. Am J Obstet Gynecol 1966;95:660-8.
3. Medeiros F. Placenta accreta, increta and percreta [Internet]. 2021 [cited 2025 May 6]. Available from: <https://www.pathologyoutlines.com/topic/placentaplacentaaccreta.html>