คลินิกปริศนา**ชลิต จิตเจือจุน พ.บ.***

เด็กแรกเกิด กินนมแล้วมีอาเจียน ถ่ายถ่ายรังสีส่วนท้อง พบระดับ ลม-น้ำ 3 ตำแหน่ง (รูป)
จงให้การวินิจฉัย



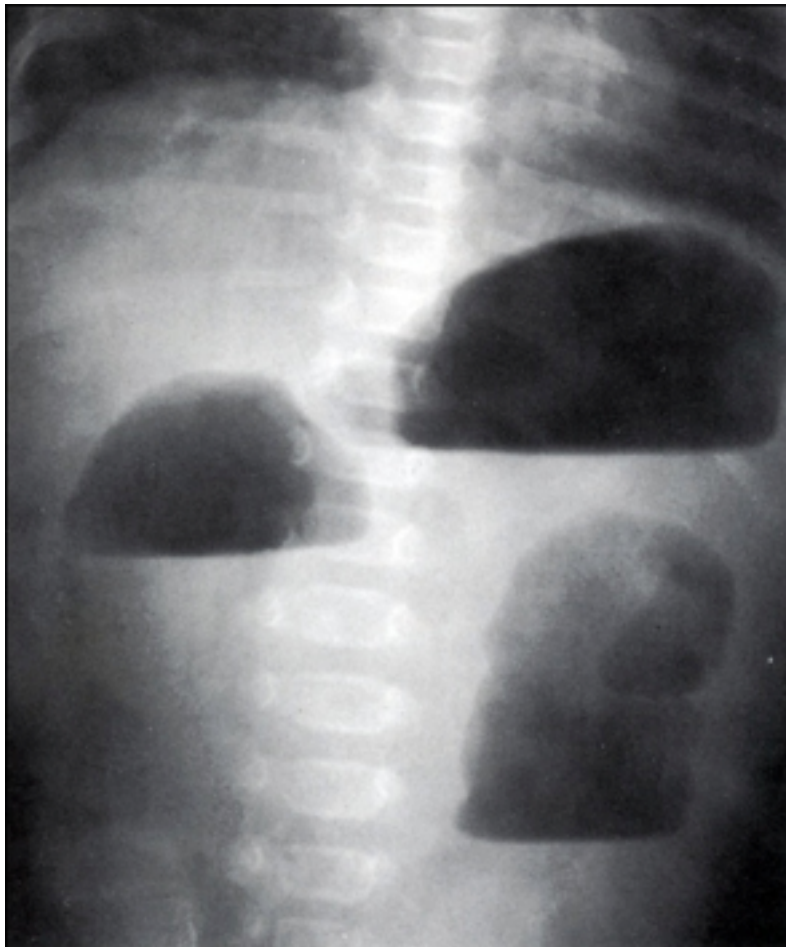

รูป : ภาพรังสีช่องท้องของทารกแรกเกิด พบระดับ ลม-น้ำ 3 ตำแหน่ง
(กระเพาะ, ดูโอดีนัม, เจจูนัม) เรียกลักษณะนี้ว่า triple bubble sign

จงให้การวินิจฉัย

* กลุ่มงานรังสีวิทยา โรงพยาบาลพระปกเกล้า จังหวัดจันทบุรี

ตอบ ลำไส้ส่วนเจจูนัม (jejunum) ตีบตัน

วิจารณ์

การตีบตันตั้งแต่กำเนิดของลำไส้ส่วนเจจูนัม เป็นสาเหตุสำคัญของการอุดตันลำไส้เล็ก ในทารกแรกเกิด ภาพถ่ายรังสีส่วนท้องจะพบลมในทาง

เดินอาหารเห็นเป็นระดับ ลม-น้ำ อยู่ 3 ตำแหน่ง คือ ในกระเพาะ, ดูโอดีนัม และเจจูนัมส่วนต้น การพบลมในทางเดินอาหารเห็นเป็น 3 ตำแหน่ง ในช่องท้องของทารกแรกเกิด หรือ triple bubble sign นั้น เข้าได้กับ ลำไส้ส่วนเจจูนัมตีบตัน