A TECHNIQUE OF RELEASING A PREPUCE CAUGHT IN A ZIPPER

Likit Lerschlolarn, M.B.

(Department of Surgery)

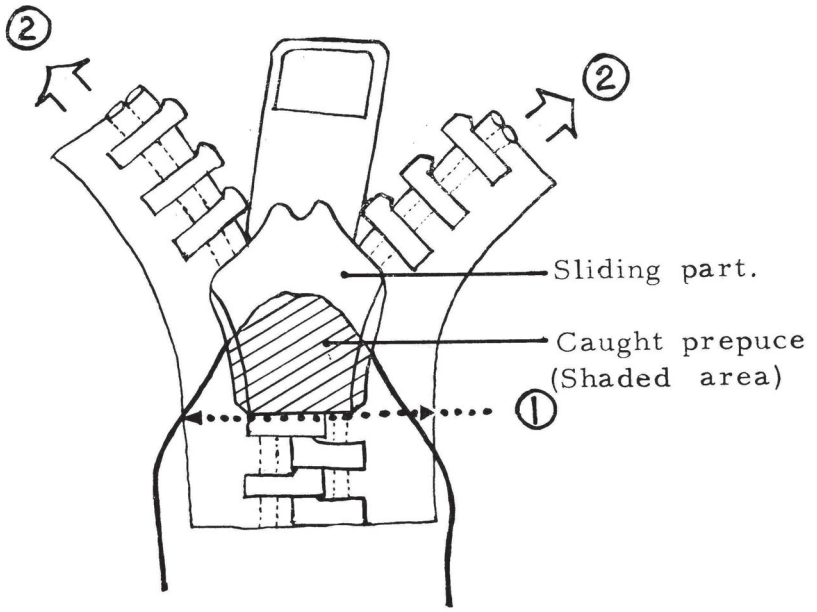
(Head of Dept. : Prof. Dr. Udom Poshakrishna)

Abstract. Lerschlolarn, Likit : A Technique of Releasing a Prepuce Caught in a Zipper. Siriraj Hosp. Gaz. 1970, 22 : 283-285.

A young boy may sometimes be the victim of an accident in which his prepuce is caught in a zipper. The author describes herein a technique for the release which has been found to be simple, painless and effective.

One may sometimes come across a patient with his prepuce accidentally caught in the sliding part of a zipper. Most of these cases are young boys whose prepuce is long, free and unprotected by underwear. The foreskin is caught while zipping the trousers hurriedly or carelessly; any attempt to manipulate improperly usually does more harm. On searching the medical literature and by inquiry from a number of senior surgeons, the author failed to discover any specified methods for the treatment of such an incident. A suggestion to excise the trapped foreskin or to circumcise and suture under local anaesthesia has been made.(1) The technique described in this report is derived from the author's experience during his residency training duty.

Technique : Firstly the zipper is cut free from the trousers. Then, using a pair of scissors, cut across the zipper close to the lower brim of the sliding part along the dotted line (1) shown in the figure. Finally, with one hand holding the sliding



part between the thumb and index finger, with a forceps in the other hand pull out the upper strip of the zipper in the direction shown by the arrow (2) in the figure, the manoeuvre is repeated for the other strip. The abrasions over the released prepuce are painted with mercurochrome solution.

Comment: The technique just described is simple and effective for the release of a prepuce caught in a zipper. It is a practically painless procedure and requires no anaesthesia. The only disadvantage is the destruction of the zipper.

Reference:

1. Tantiwongse, S., D. Chaiyawatna and Ch. Panichkul: Personal communications, 1970.

Acknowledgement

The author is grateful to Dr. Kijja Sindhvananda for his help in the preparation of the manuscript.

การส่งเงินค่าบำรุง

๑. โปรดเขียนชื่อและนามสกุลให้ชัดเจน
๒. ส่งเงินถึงผู้จัดการสารศิริราช
๓. สั่งจ่ายเงินที่ ป.ณ. หน้าพระลาน

วิธีปลดหนังหุ้มปลายองคชาตออกจากซิปกางเกง

ลิขิต เลิศชโลฬาร พ.บ.

(ภาควิชาศัลยศาสตร์)

(หัวหน้าภาควิชา: ศาสตราจารย์ นายแพทย์อุดม โปษะกฤษณะ)

บางครั้งบางคราวเด็ก ๆ อาจรูดซิปกางเกงติดเอาหนังหุ้มปลายองคชาต และไม่สามารถปลดออกได้เอง หรือเมื่อพยายามปลดเองกลับทำให้ติดแน่นขึ้นและเกิดความเจ็บปวด. ผู้รายงานได้มีประสพการณ์ขณะปฏิบัติหน้าที่แพทย์ประจำบ้าน และได้ศึกษาวิธีแก้ไข จึงนำมาเสนอในรายงานนี้. วิธีการคือตัดซิปออกจากกางเกง, แล้วตัดซายล่างให้ชิดตัวรูดของซิป. ต่อมาจับตัวรูดให้แน่น แล้วดึงซายบนของซิปออกทีละข้าง. ทาแผลถลอกด้วยยาแดงทาแผลเป็นเสร็จการ.